

Acortamiento Congénito de 4^o metatarsiano



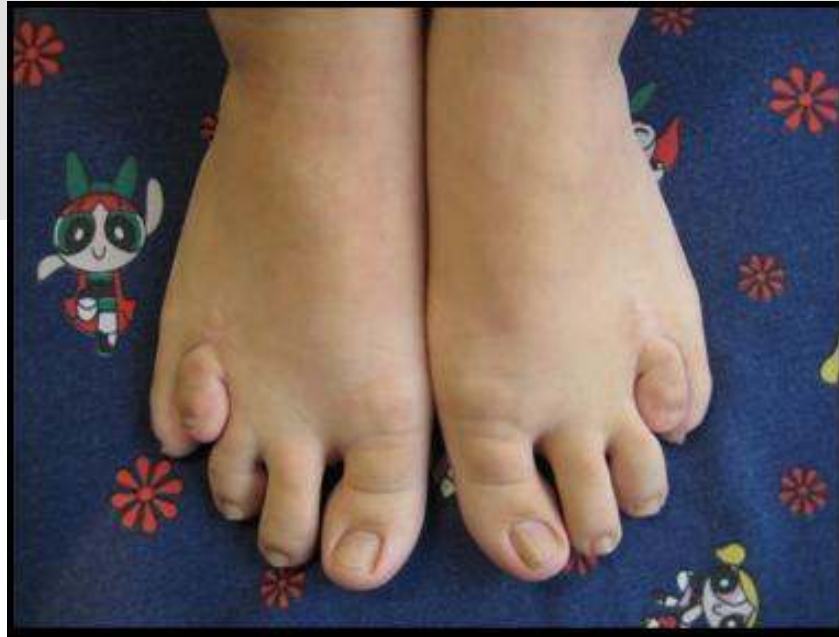

Técnica Quirúrgica

Alargamiento agudo con aloinjerto

- Intensificador de imágenes.
- Osteotomía con broca y cincel de diáfisis de metatarsiano corto.
- Enclavijamiento intramedular con clavo de steinmann.
- Distracción(sin torniquete), verificando perfusión.



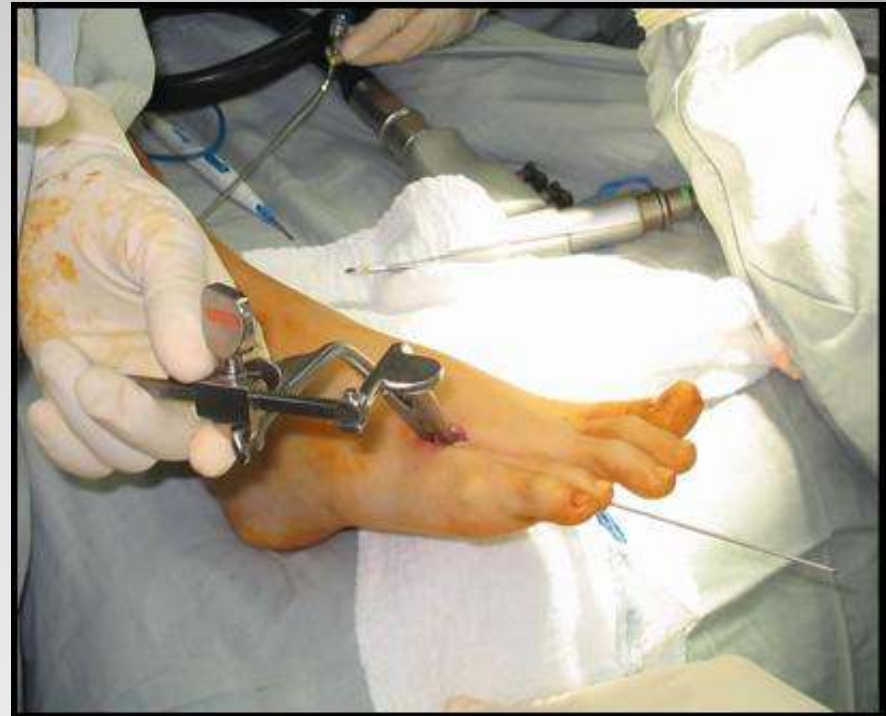

Técnica Quirúrgica

- Tallado de aloinjerto.
- Tunelización de aloinjerto con clavo de steinmann.
- Interposición y fijación con clavo de steinmann.
- Bota corta de yeso.



Radiografías



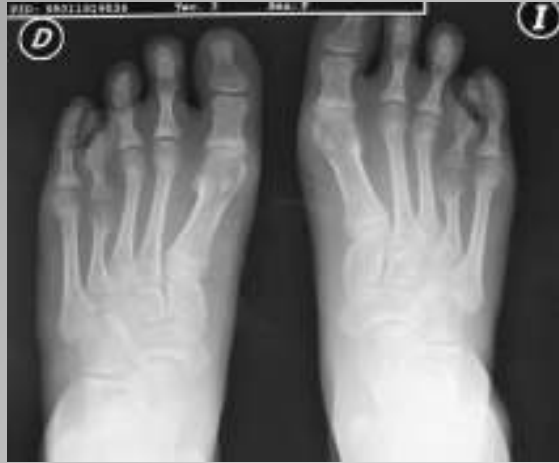

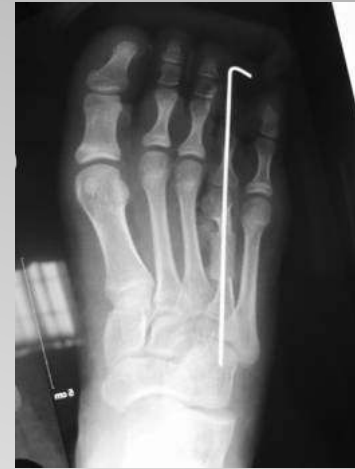

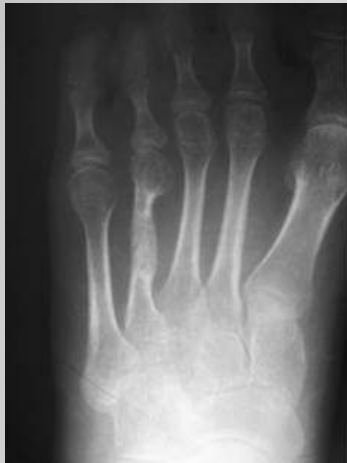

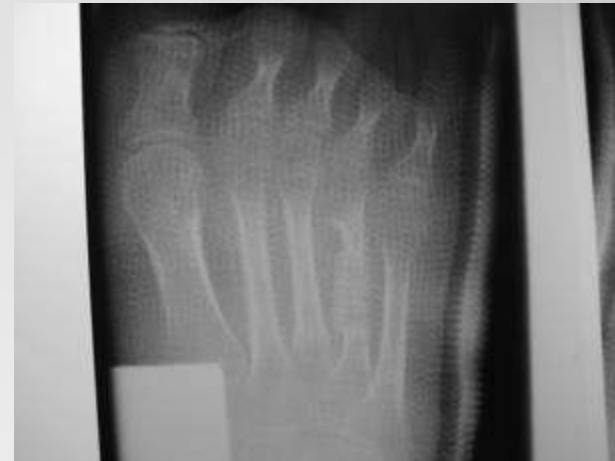

Ventajas e inconvenientes

- Incorporación y consolidación lenta del aloinjerto. (Hasta 6 meses).
- Prohibición de apoyo durante 3 meses o de acuerdo a consolidación.
- Evita la utilización de tutor externo, en un hueso muy hipotrófico.
- Resultado estético muy bueno.



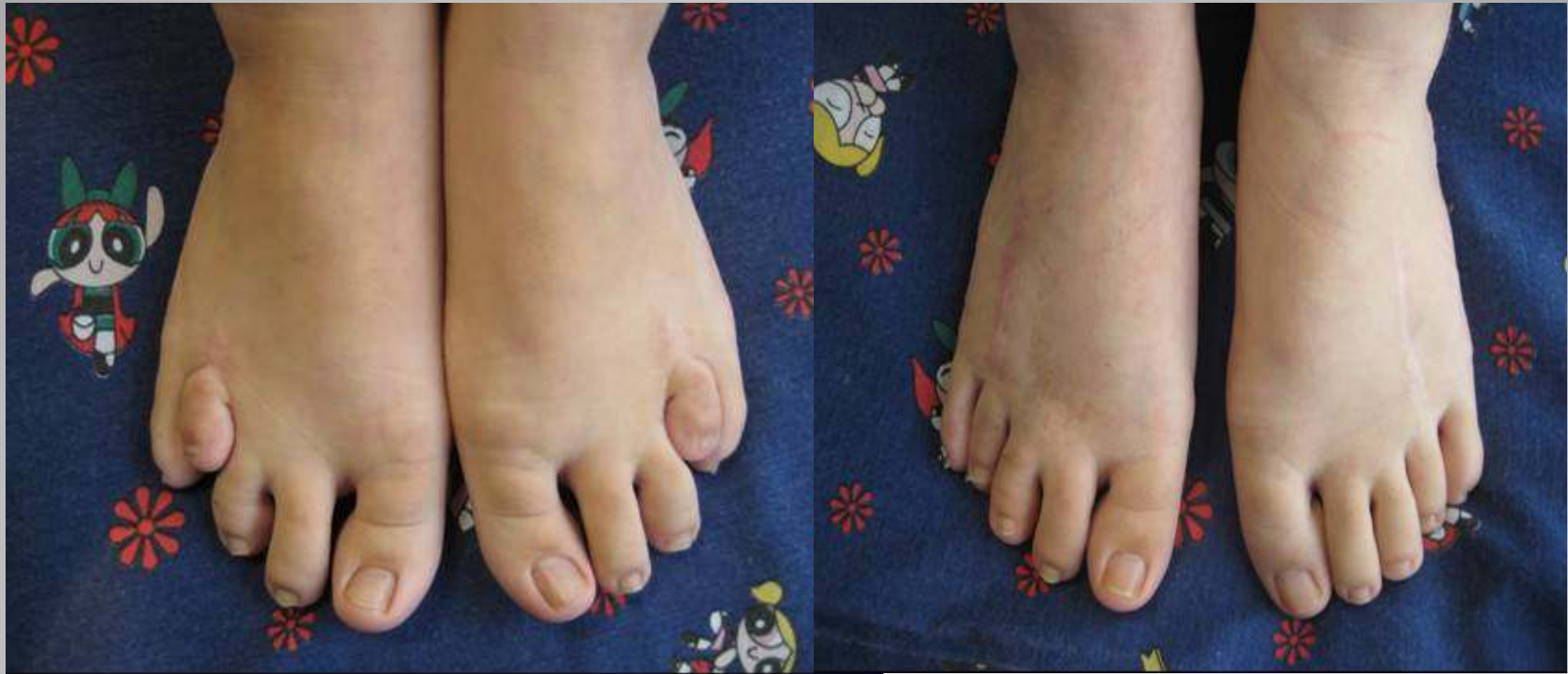

Resultado 1° año pie izquierdo, 6° mes pie derecho.

Luis José Céspedes Pinto

Ortopedia Infantil.

Clínica Carlos Ardila Lülle

Bucaramanga